



BIESA
dent

Paciente: _____
 Fecha de Nacimiento: _____ Fecha: _____
 Doctor: _____
 Cedula prof.: _____ Teléfono: _____
 E-mail: _____
 Instrucciones: _____

RADIOLOGÍA E IMAGEN DENTAL

RADIOGRAFÍAS EXTRAORALES CEFALOMETRÍA COMPUTARIZADA

- | | | | |
|--|---|------------------------------------|--|
| ☐ Panorámica | ☐ Caldwell | ☐ Ricketts | ☐ Steiner, tweed |
| ☐ Cefalograma lateral | ☐ Waters | ☐ Jarabak | ☐ Frontal P.A. de cráneo |
| ☐ Carpal | ☐ ATM boca abierta y cerrada | ☐ Mc namara | ☐ Predicción de crecimiento |
| ☐ P.A. de cráneo | ☐ Senos maxilares | ☐ Downs | ☐ Otro... |
| ☐ A.P. de cráneo | | ☐ Burstone | |

RADIOGRAFÍAS INTRAORALES

☐ DIGITAL (RADIOVISIÓGRAFO) ☐ PELÍCULA DIGITALIZADA

- ☐ Periapicales (adulto)
- ☐ Periapicales (infanti)
- ☐ Serie Periapical
- ☐ Aleta mordible
- ☐ Oclusal (:olo película)

18 17 16 15 14 13 12 11	21 22 23 24 25 26 27 28
48 47 46 45 44 43 42 41	31 32 33 34 35 36 37 38
55 54 53 52 51	61 62 63 64 65
85 84 83 82 81	71 72 73 74 75

MODELOS

- ☐ Estudio Trabajo
- ☐ Modelos 3D arcadas sin zocalo
- ☐ Modelos 3D zocalados.....

ESTUDIO COMPLETO DE ORTODONCIA

PAQUETE CONVENCIONAL

- Radiografía panorámica
- Radiografía lateral de cráneo
- Modelos de estudio en yeso
- Fotografía Clínica

PAQUETE MODELOS 3D

- Radiografía panorámica
- Radiografía lateral de cráneo
- Fotografía Clínica
- Modelos 3D impresos en resina

FOTOGRAFÍA

- ☐ Papel
- ☐ Digital CD

ESCANEAO INTRAORAL

TRIOS 3
3SHAPE

PAQUETE CON TOMOGRAFÍA

- Tomografía bimaxilar 8x9
- Modelos 3D impresos en resina
- Fotografía Clínica

TOMOGRAFÍA 3D CONE BEAM

BIMAXILAR 8X9



MAXILAR INDIVIDUAL 8X5



BIMAXILAR ESPECIFICA 5X8



ESPECIFICA 4X5 5X5



Especificar estudio: _____

Observaciones: _____

AVENIDA REFORMA 915 INT. 8, COLONIA CENTRO, PUEBLA, PUE. C.P. 72000
 TELÉFONO: 222 931 0128 / 222 688 4633 E-MAIL: biesadent@gmail.com
 HORARIOS: LUNES A VIERNES 10:00 a.m. a 7:40 p.m. SÁBADOS 10:00 a.m. a 3:40 p.m.



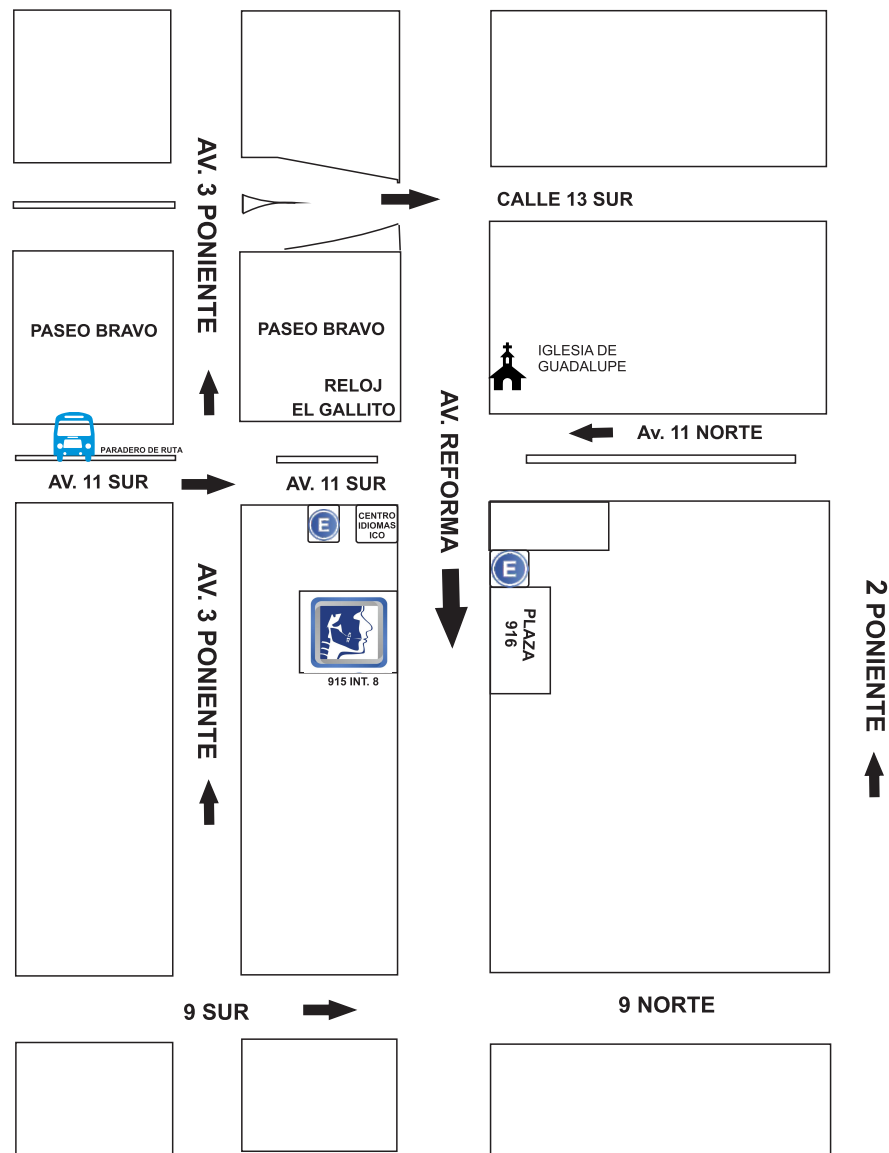

ESCANEA PARA RESERVAR



biesadent.com/reserva-online



facebook.com/BIESAdent



@biesadent